

Complicación en Angioplastia Primaria

Agustín Albarrán

Hospital Universitario 12 de Octubre. Madrid

Historia Clínica

- Mujer de 69 años
- HTA, DLP, IRC (creat basal 1,3 mg/dl)
- Fa paroxística: Sintrom: INR actual > 3
- IAM anterior: se activa código IAM y se administra:
- Adiro 100
- Clopidogrel 600 mg
- Clexane 60 mg previo al traslado a nuestro centro



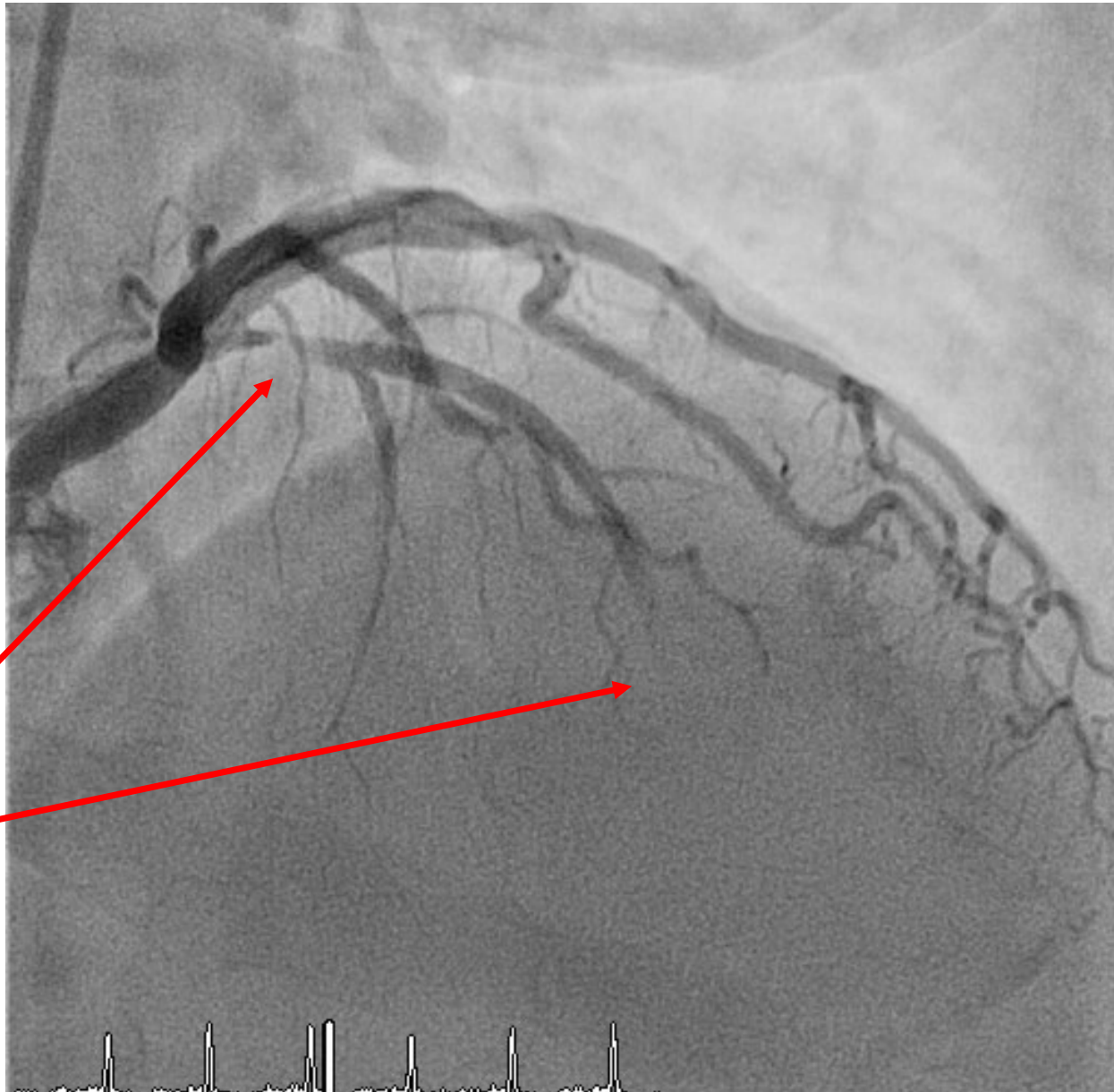

Lesión subtotal,
DA proximal
Con trombo
Flujo distal
TIMI 2

OAD 20
CRANEO 20

SPIDER



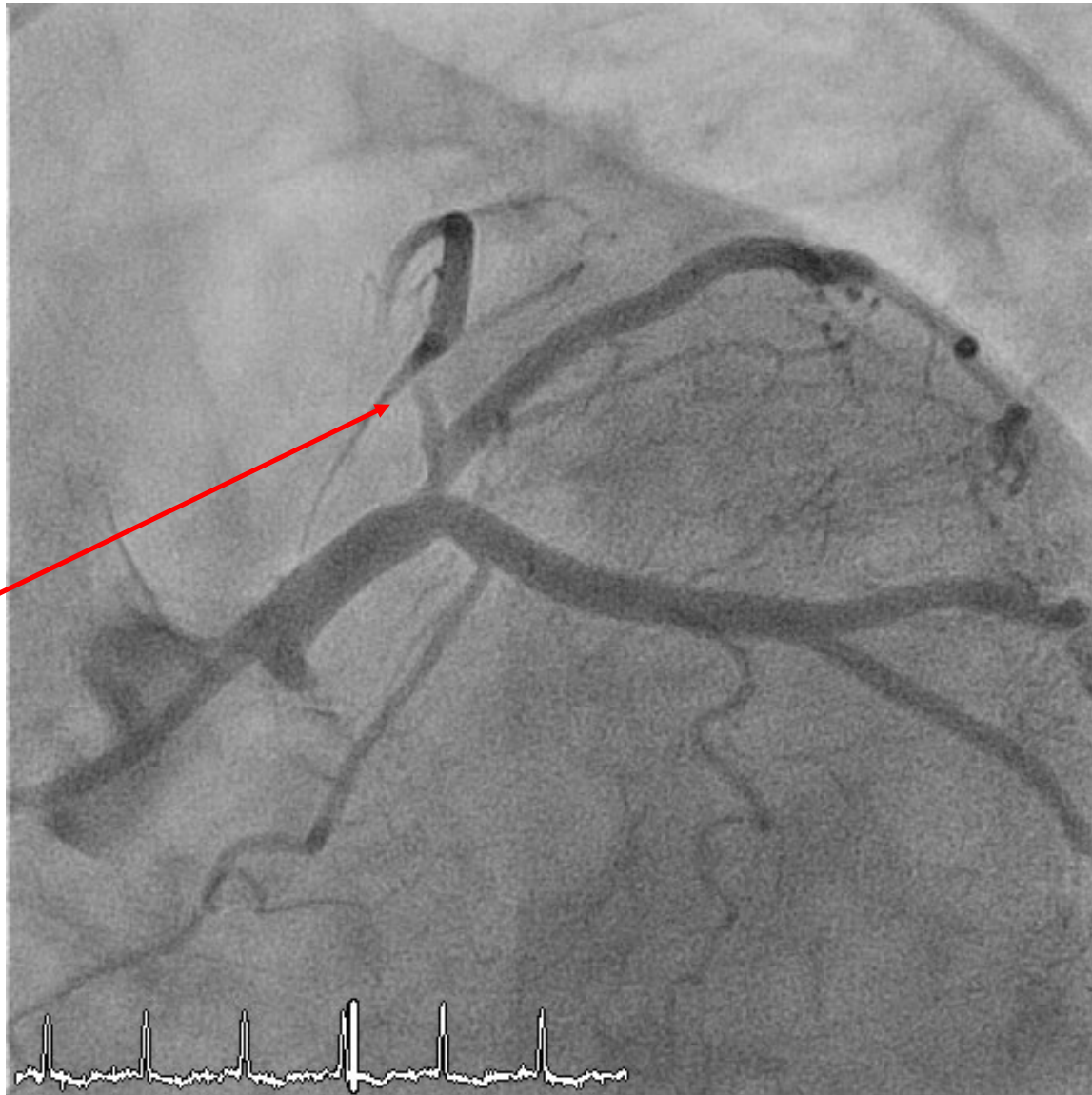

Guía a DA distal
Aspiración de trombo



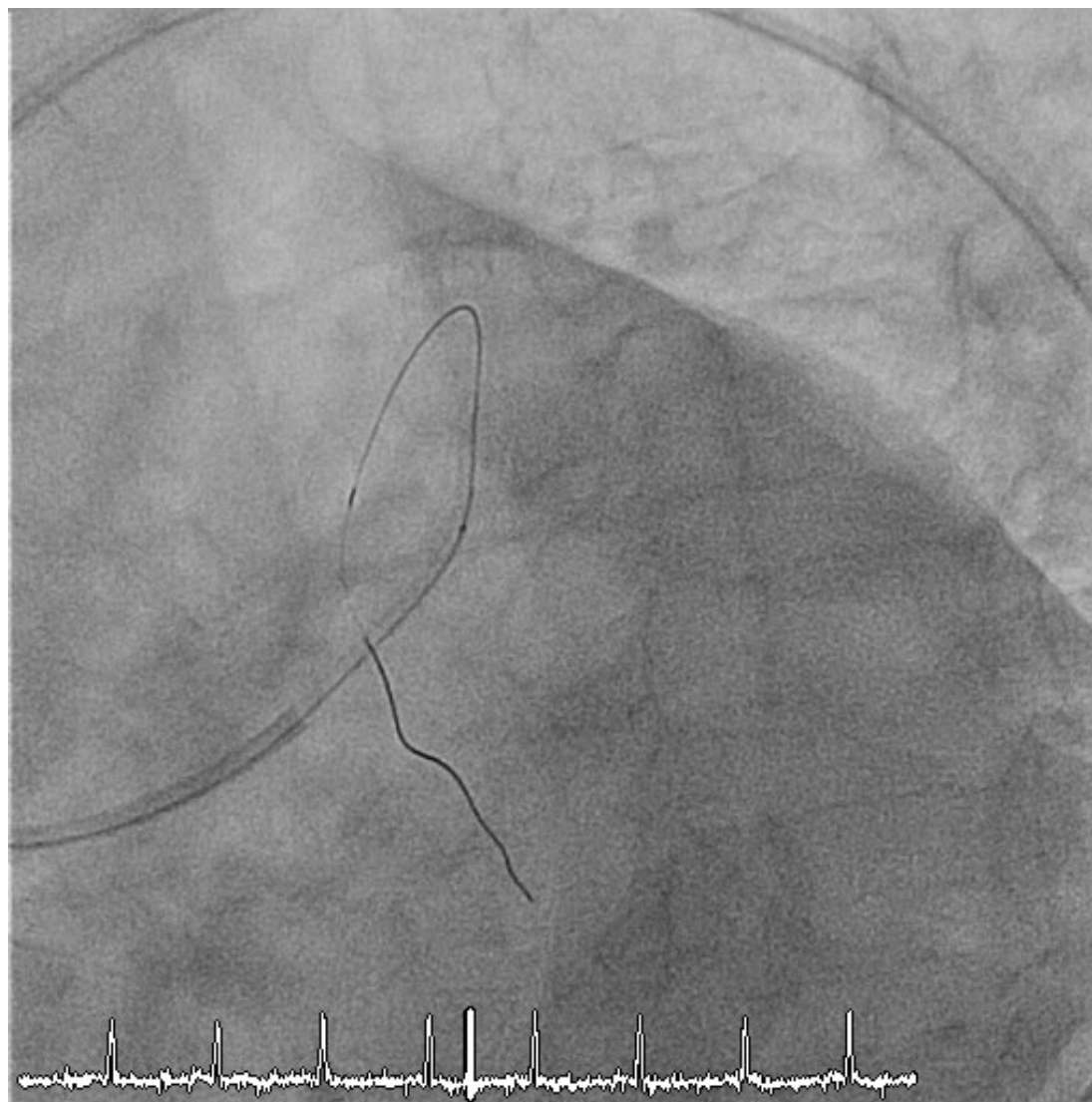

Guía a ramo mediano
Stent directo a DA (DES):
3,5 x 24 mm, 20 atm

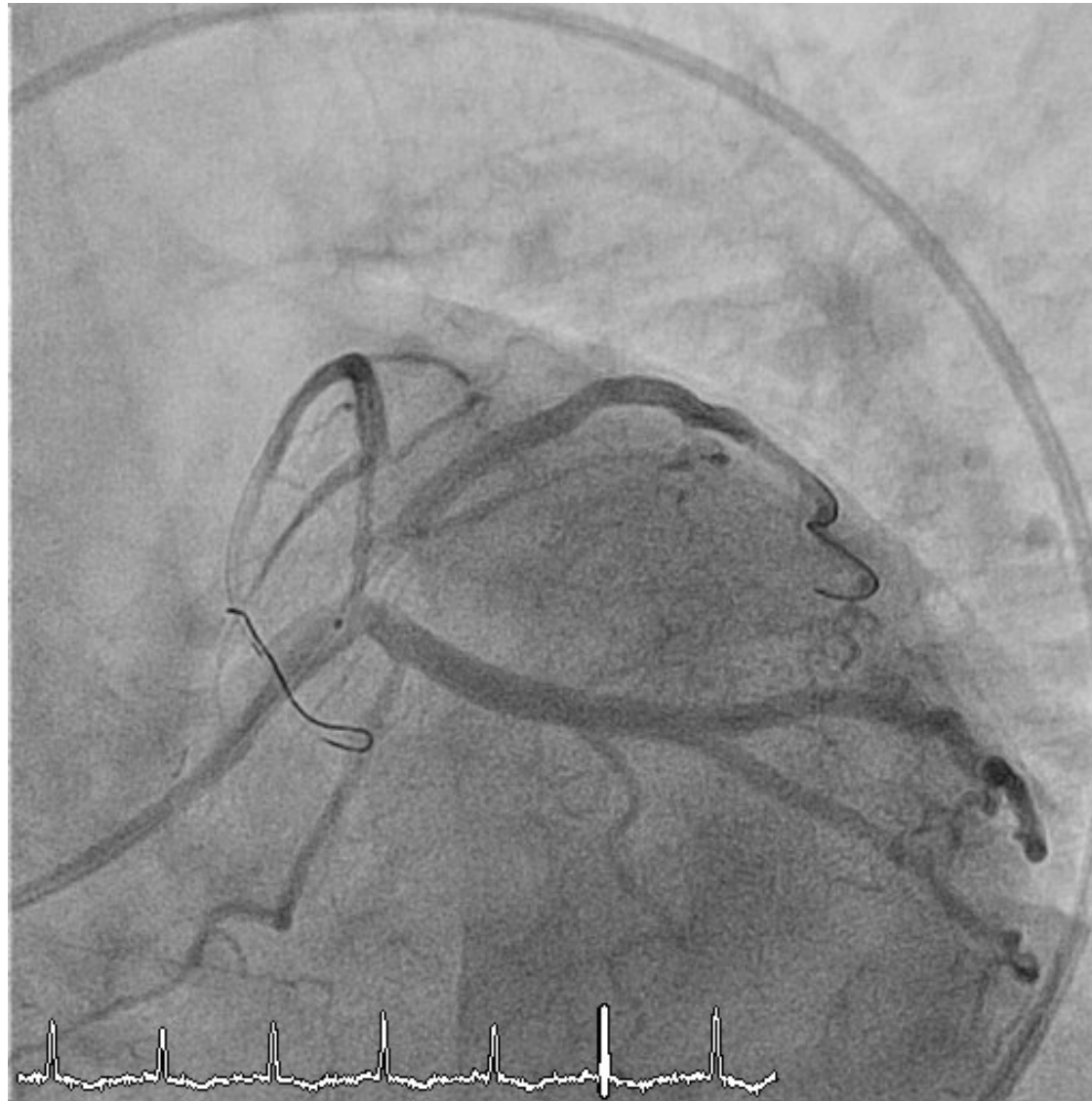

Guía a ramo mediano
Stent directo a DA (DES):
3,5 x 24 mm, 20 atm



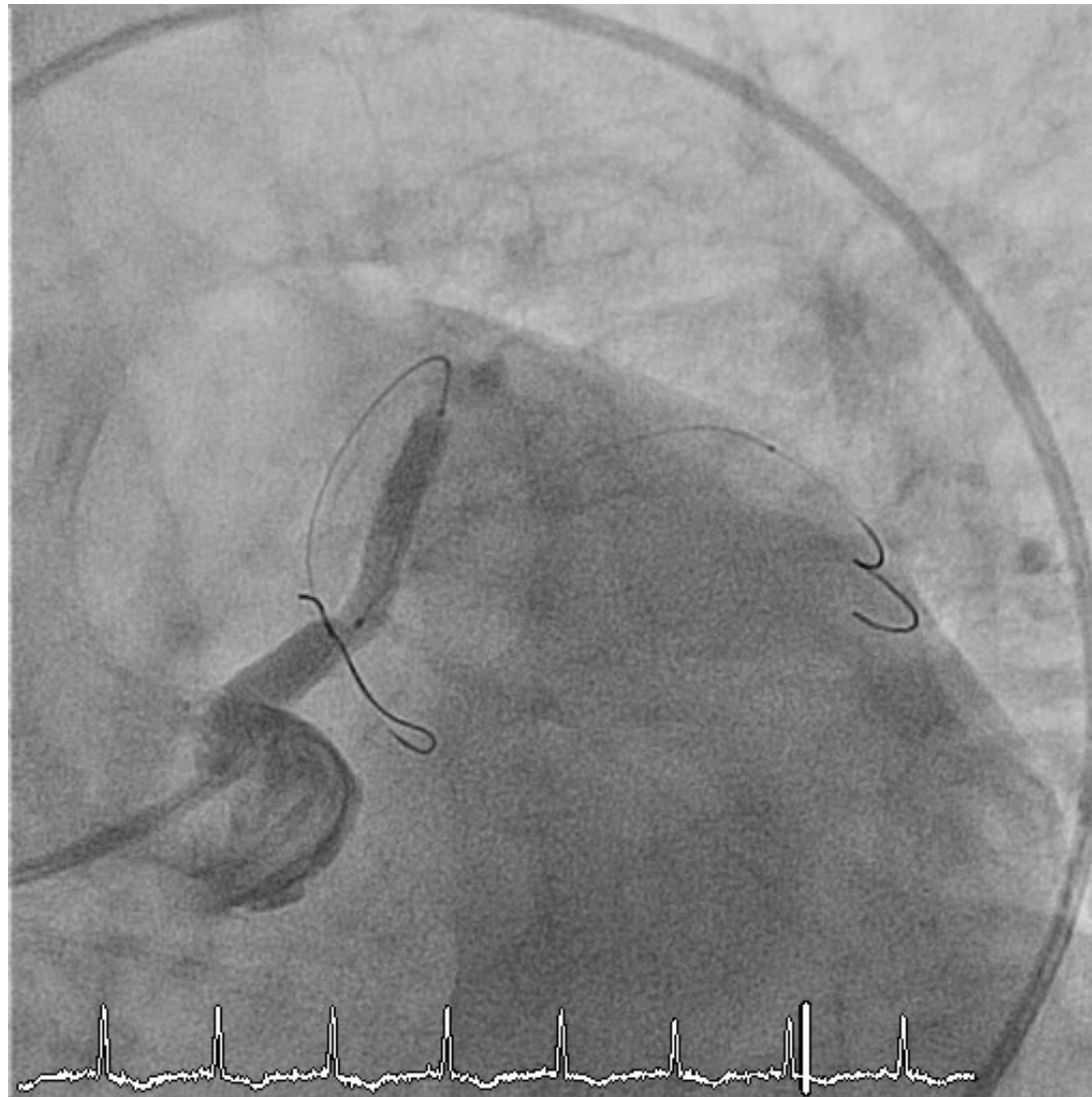

Post-Implante:

Perforación libre a
pericardio



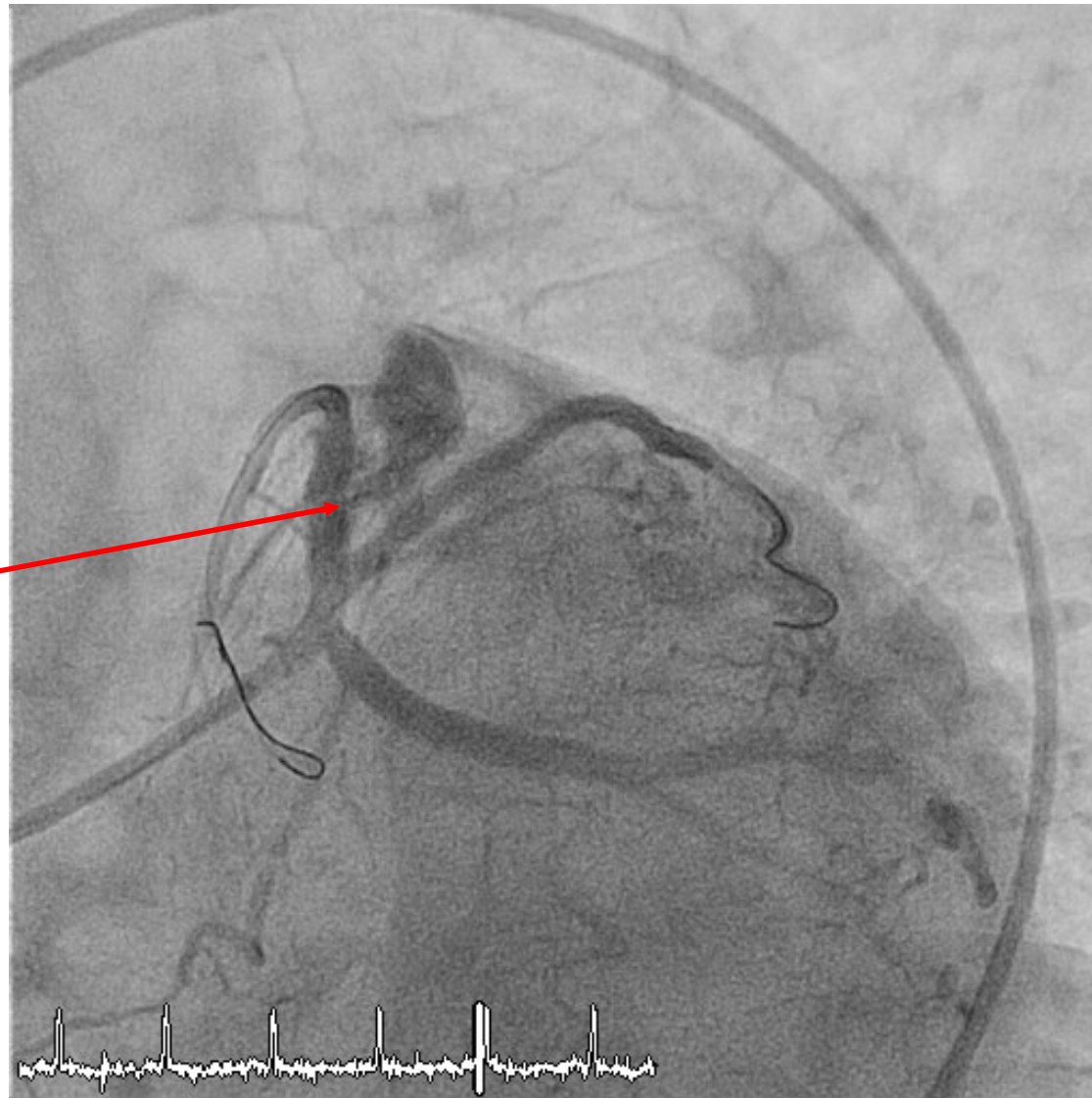

Inflado prolongado de balón

Reversión de heparina

Drenaje pericárdico



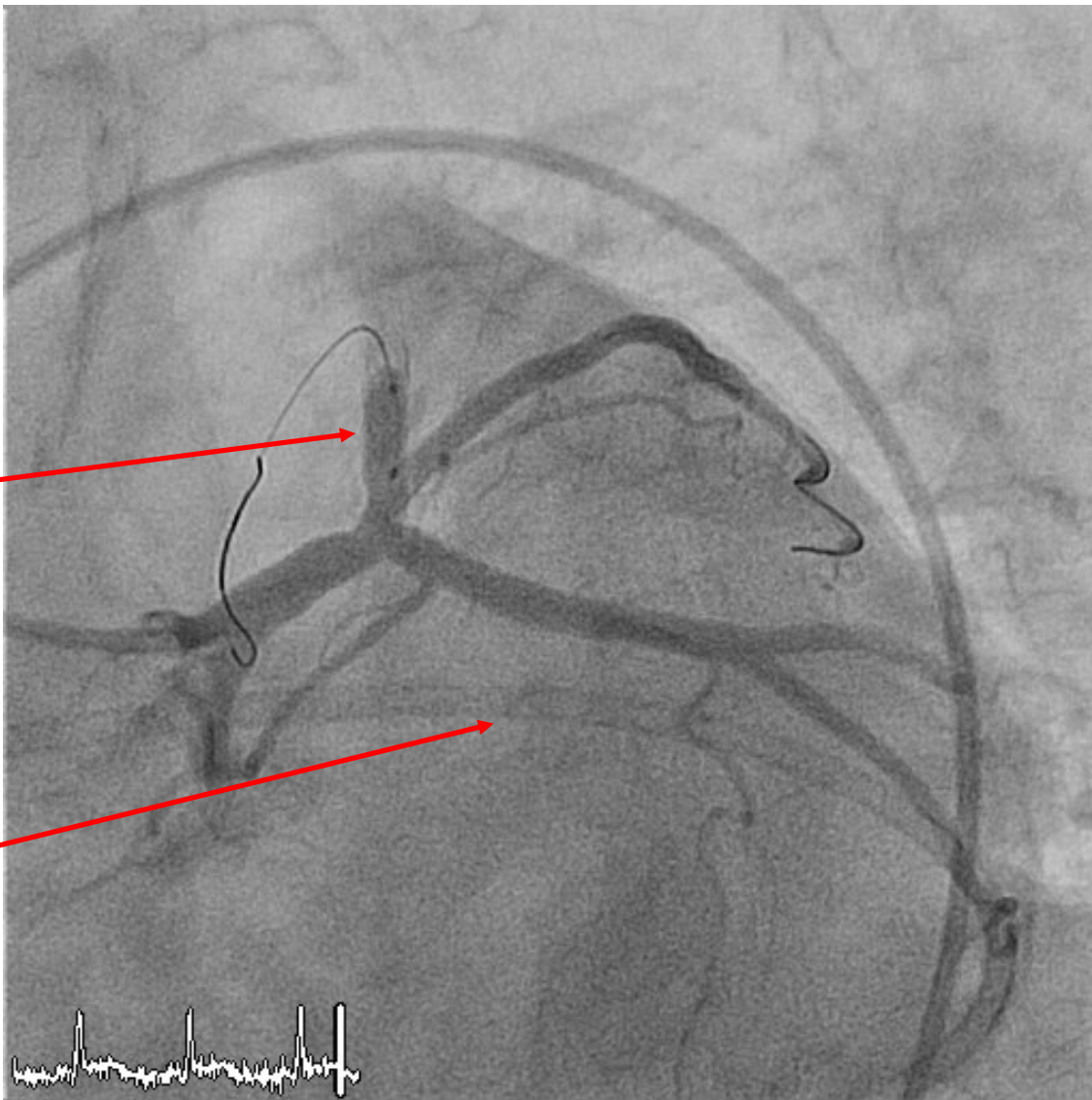

Tras 6 min de inflado de balón:
Sellado de la perforación

Drenaje pericárdico



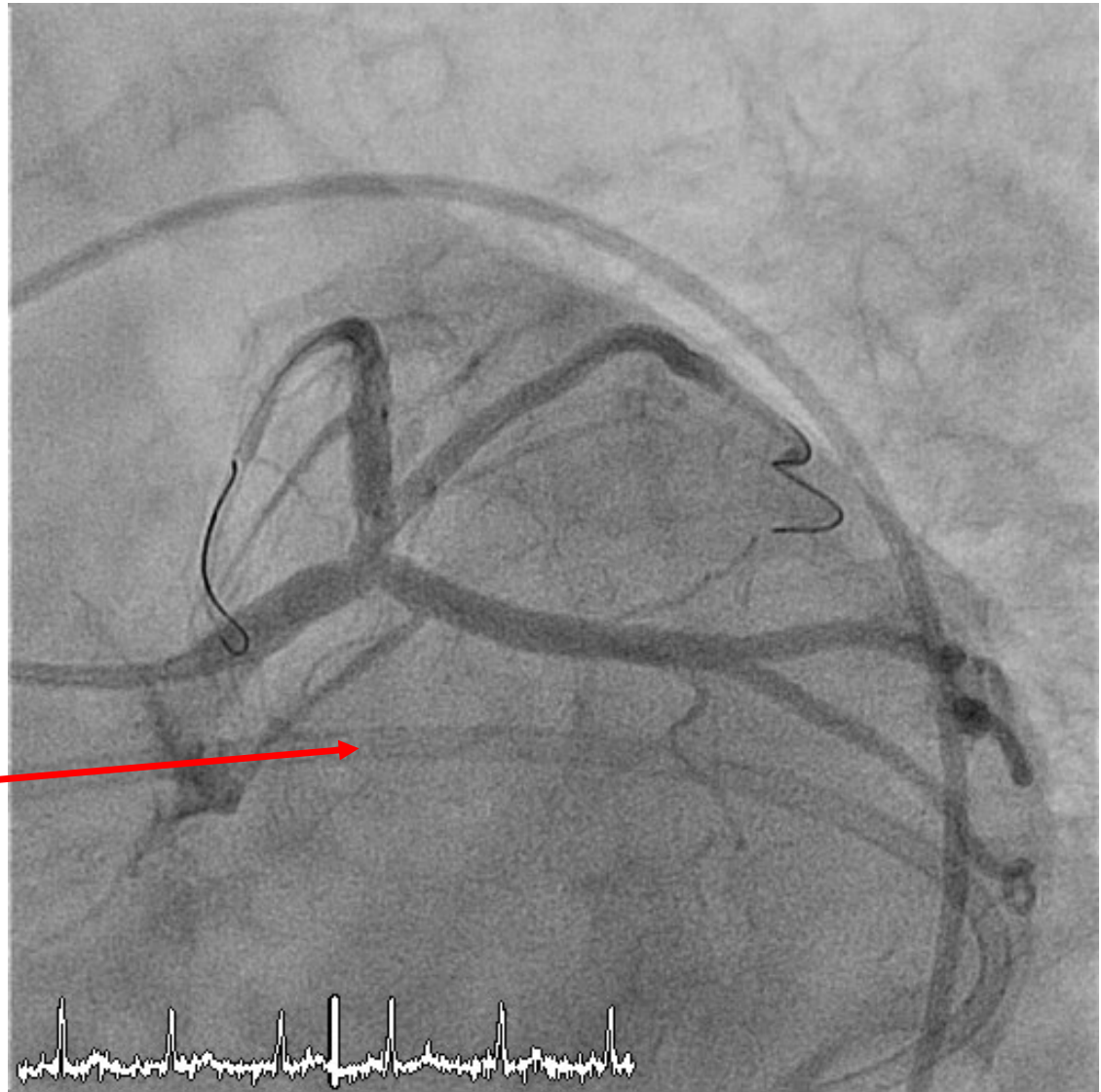

Coronaria derecha sin lesiones

Se mantiene drenaje pericárdico

Paciente estable

Fin del procedimiento

